

附件二

广东公益恤孤助学促进会重症贫童救助申请表

编号: 20221624

申请日期: 年 月 日

病人资料	姓名	性别	出生年月		身份证号码	户籍所在地
	赖泽豪	男	2012.12			广东普宁
	参加医保情况		<input checked="" type="checkbox"/> 新农合 <input type="checkbox"/> 城镇居民 <input type="checkbox"/> 企业 <input type="checkbox"/> 其他 <input type="checkbox"/> 无 报销比例: 40%			
	所患疾病		治疗医院		预计医疗费用	
	淋巴瘤		中山大学附属第一医院		30-40万	
病人直系亲属资料	姓名	性别	年龄	与患者关系	就业及收入情况	联系电话
	赖伟群	男	39	父子	无收入	
	黄美婵	女	34	母子	无收入	
申请救助理由	<p>患者赖泽豪, 今年9岁, 确诊为淋巴瘤, 病情严重, 3月10号转入儿科重症监护室抢救治疗, 每天上万的费用, 已经长达8天, 前期各科检查自费用, 总费用已经花光了所有积蓄跟借款, 医生说孩子后期治疗可能长达半年, 费用预估30万-40万, 家里还有三个孩子要抚养, 实在承担不起, 故申请此救助, 望批准, 本人保证上述情况完全真实。</p> <p>申请人签名: <u>赖泽豪父亲赖伟群</u> 年 月 日</p>					
医院填写	<p>疾病诊断及治疗费用(估算): 诊断: 1. 非霍奇金淋巴瘤; 2. 肺积液综合征; 3. 急性肾损伤3期。 治疗费用估算: 30~40万。 医师签名: <u>徐</u> 年 月 日</p> <p>医院意见: <u>情况属实, 予以救助为盼</u></p> <p>建议给予医疗救助金 <u>20000</u> 元。 (大写: <u>二万 仟 零 佰 零 拾 元 零 角 零 分</u>)</p> <p>负责人签名: <u>郭</u> 年 月 日</p>					
<p>广东公益恤孤助学促进会意见: <u>同意救助伍仟元整</u></p> <p>负责人(签名): <u>郭</u> 2022年3月28日</p>						



廣東公益恤孤助學促進會

Orphan Education Society Guangdong

重症貧童救助款收據

病童姓名: 賴澤豪 性別: 男 年齡: 9
病種: 非霍奇金淋巴瘤 治療醫院: 中山大學附屬第一醫院
轉廣州醫科大學附屬第五醫院

今收到廣東公益恤孤助學促進會救助款 5,000 元 (大寫: 人民幣伍仟元整), 將作為賴澤豪的治療費用。

受助人 (監護人): 賴偉群

電話: [REDACTED]

見證人 (記者/志願者/捐贈方代表等): /

電話: /

經辦人: 梁弋

電話: 12822279353

日期: 2022年3月28日

廣州醫科大學附屬第五醫院

疾病診斷證明書

姓名: 賴澤豪 性別: 男 年齡: 9岁 科別: 兒童腫瘤病区 床號: 34床 住院號: P224791

單位: 廣州醫科大學附屬第五醫院

病歷摘要:

患兒2022-02-25因無明顯誘因出現腹脹伴腹瀉, 就診於當地醫院, 完善腹部CT提示: 腹部包塊, 立即就診於中山腫瘤大學附屬醫院, 2022-03-02PET/CT: 雙側胸膜(含肋胸膜、膈胸膜、縱隔胸膜) 多发片狀增厚代謝活躍, 腹盆腔腹膜(包括肝腫包膜、大小網膜、腸系膜) 弥漫性增厚代謝活躍, 肝臟稍低密度腫塊代謝活躍, 腹盆腔部分腸管腸壁增厚代謝活躍, 考慮淋巴瘤浸潤, 其中腹盆腔腹膜病灶侵犯鄰近腸管及前列腺; 雙側胸腔積液、腹盆腔大量積液, 雙頸 II 区小淋巴結炎, 2022-3-10病理活檢提示: 穿刺組織中見大小、形態較一致的淋巴樣細胞片狀分布, 結合免疫組化結果, 病變診斷為侵袭性B細胞性非霍奇金淋巴瘤, 尚需鑑別弥漫大B細胞性淋巴瘤、高級別B細胞淋巴瘤 Double-hit 或 Triple-hit 与 Burkitt 淋巴瘤, 待免疫組化及分子檢測補充報告, 03-16予美羅華化療過程中出現干咳、氣促, 予地塞米松靜脈注射、開瑞坦口服、暫停美羅華半小時後緩解, 繼續予美羅華治療, 無不良反應在發作, 03-17繼續按R-AA方案化療, 過程順利, 因入院後有胸腔積液, 03-16行胸腔穿刺引流術, 03-21予拔除引流管, 患兒03-17開始出現尿量增多, 查ACTH、血皮質醇、醛固酮提示異常, 考慮化療後腎上腺皮質功能不全導致尿量增多, 予補液等治療, 今情況好轉, 轉移治療我院治療, 擬“非霍奇金淋巴瘤”收治入院。

診斷: 1. 非霍奇金淋巴瘤 2. 腫瘤溶解綜合征 3. 急性腎損傷3期 4. 感染性發熱 5. 胸腔積液 6. 腎上腺皮質功能不全 7. 多尿 8. 低鎂血症 9. 腹腔積液

處理意見:

1. 按療程化療。
2. 兒童腫瘤門診復查。
3. 營養指導: 保證能量和蛋白質供給, 防止營養不良。



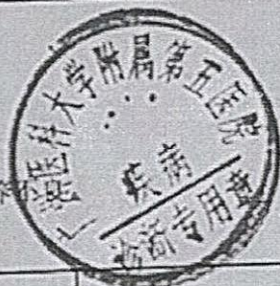

本證明未加蓋科室公章無效

醫師: 住院醫師

日期: 2022-03-31



普宁市麒麟镇径水村村民委员会



证明

有叶成林叶新章，男，身份证号码
~~XXXXXXXXXXXX~~ 因患恶性肿瘤在中
山大学附属医院治疗。该户以田租
在家务农，膝下还有四个子女未成年，家庭经济
非常困难，请有关部门给予帮扶救助。



