

广东公益恤孤助学促进会重症贫童救助申请表（媒体推荐）

2023004 信息时报No. 2260号

病童资料	姓名	性别	出生年月	身份证号码	户籍所在地	
	董然	女	2020年10月31日		云南	
	参加医保情况	☒ 新农合 ☐ 城镇居民 ☐ 企业 ☐ 其他 ☐ 无 报销比例: %				
	所患疾病	治疗医院		预计医疗费用		
	横纹肌肉瘤	中山大学肿瘤医院		50万		
病童直系亲属资料	姓名	性别	年龄	与患者关系	就业及收入情况	联系电话
	董志明	男	32	父亲	无收入	
	林晶晶	女	32	母亲	无收入	
申请救助理由	2021年8月如董然确诊横纹肌肉瘤4期高危。医生告知治疗方案为11-14次化疗+手术+放疗。目前化疗4次化疗结束，11月3日做完手术。接下来将同步放疗，手术完成之后我们耗尽所有的积蓄。接下来的治疗费用对于我们来说也是巨大的数目。希望得到社会捐助。让我们一起携手救助我们的女儿。 本人保证上述情况完全真实。 申请人家长（监护人）签名：林晶晶 2021年12月8日					
调查意见	情况属实。 调查员人签名：梁戈 2022年12月12日					
广东公益恤孤助学促进会意见： 同意救助 2022年12月12日 负责人（签名）：高晓红 2022年12月12日						

说明：申请人应是病童的合法监护人，申请时应真实填写本申请表，并提交医院诊断证明书、病历、贫困证明或低保证、病童出生证明和户口簿、监护人身份证和户口簿、最近住院收费单据（单据费用总和须大于恤孤助学会资助款金额）等（以上资料均可复印件）。如提供虚假情况获得资助的，将予追缴。



廣東公益恤孤助學促進會

Orphan Education Society Guangdong

XIN 益佰计划“善缘病童救助项目”救助款收据

(阿里巴巴“公益宝贝”项目)

病童姓名:	董子然	性别:	女	年龄:	2岁
病种:	横纹肌肉瘤	治疗医院:	中山大学肿瘤医院		

今收到广东公益恤孤助学促进会救助款 20,000 元 (大写: 人民币贰万元整), 将作为董子然的治疗费用。

受助人 (监护人): 朱瑞品

电 话: 13822279353

见证人 (记者/志愿者/捐赠方代表等): —

电 话: —

经办人: 梁叶

电 话: 13822279353

日 期: 2022年12月12日

中山大学附属肿瘤医院疾病证明

姓名:董子然

性别:女 年龄:1岁9月 籍贯:云南省

入院日期:2022-08-25 10:14

出院日期:2022-08-29

住院号:0000590293

入院诊断:胸腹腔 胚胎性横纹肌肉瘤 TNM 4期 IRS IV期 高危

出院诊断:胸腹腔 胚胎性横纹肌肉瘤 TNM 4期 IRS IV期 高危

治疗意见:

1.2022年9月16日按期返院行下程化疗。

2.每周复查血常规2-3次,如果白细胞 $<3.0 \times 10^9/L$,升白细胞治疗;如果血小板 $<50.0 \times 10^9/L$,升血小板治疗;如果血小板 $<20.0 \times 10^9/L$,返院输血小板。

3.不适随诊。

医生签名:

黄俊廷

签名时间:2022年8月29日



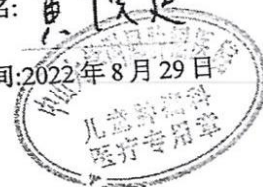

贫困证明

兹证明大理市[REDACTED]
居民董超明，身份证号码：[REDACTED]，配偶杨晶晶，身份证号码：[REDACTED]。因次女董子然：身份证号码：[REDACTED]，确诊为（横纹肌肉瘤），现进入化疗阶段。综上所述病情情况，经居委会核实，以上家庭全家人口6人，其中：劳力2人，儿童2人，年老有病失劳力2人，是一个人多、劳动力少的困难家庭。其董超明夫妇上要照顾常年体弱多病，每月都需要药物维持着的父母，下要供养呵护一双儿女读书成长，家庭生活和重担十分困难不堪重负，情况属实。

特此证明

情况属实



大理市满江街道办满江社区下庄四组

2022年9月2日



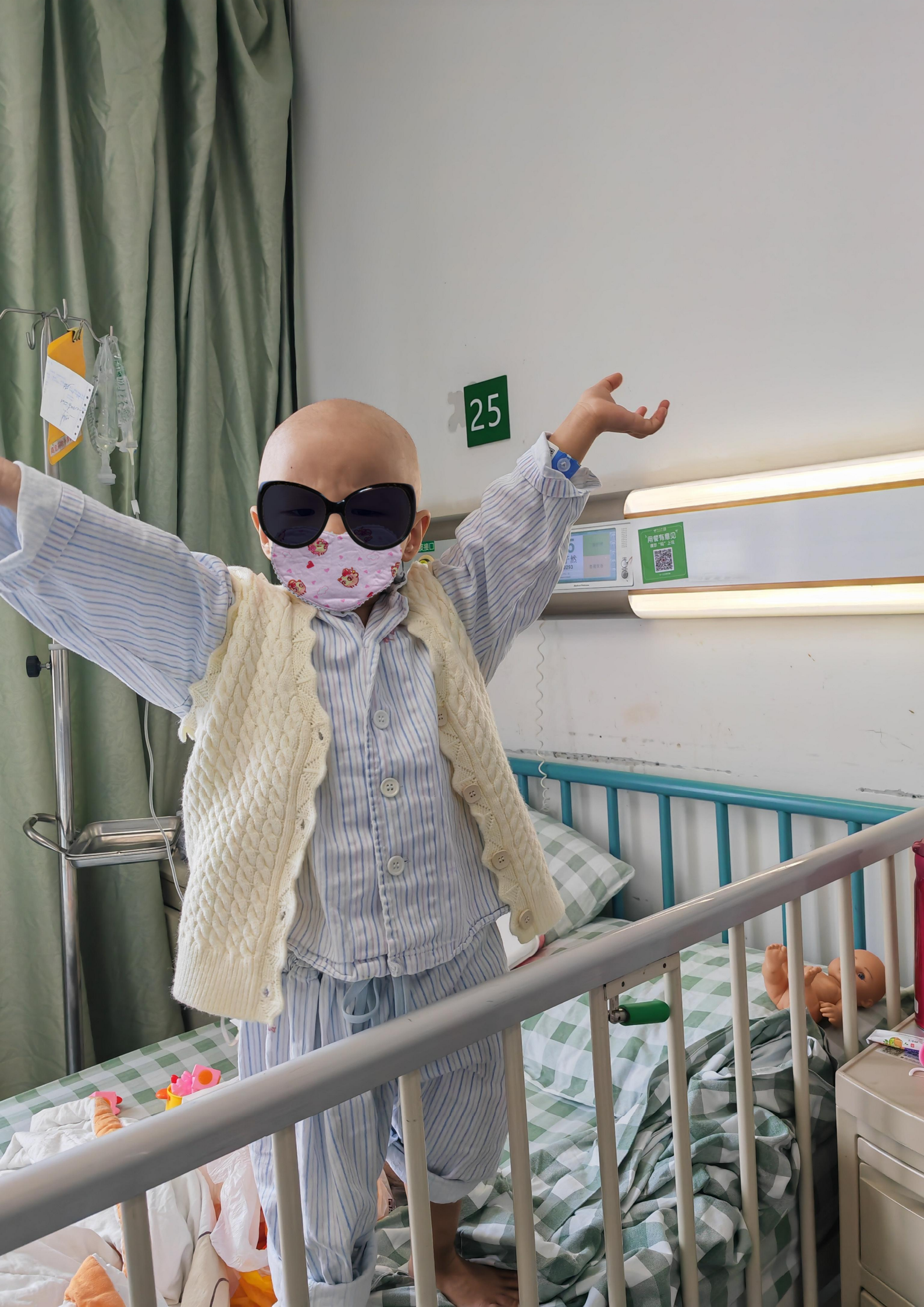

25

用臂有痛见
请速“呼”上呼