

附件二

广东公益恤孤助学促进会重症病童救助申请表

编号: 2023137

申请日期: 2023年3月4日

病人资料	姓名	性别	出生年月		身份证号码	户籍所在地
	张富蓉	女	2019.5.25			云南省
	参加医保情况		☒ 新农合 ☐ 城镇居民 ☐ 企业 ☐ 其他 ☐ 无 报销比例: %			
	所患疾病		治疗医院		预计医疗费用	
	初肺腺癌下咽癌		昆明市肿瘤医院		6万	
病人直系亲属资料	姓名	性别	年龄	与患者关系	就业及收入情况	联系电话
	张顺友	男	24	父女	务农	
	韦青青	女	23	母女	务农	
申请救助理由	尊敬的领导:你好,我是申请人张顺友,现租住于文山大理普村,家里有6口人,父母,妻子,一女儿,父母是农民在家种地维生,妻子带女儿读书,母亲身体不好,妻子有甲亢,要吃调理,女儿,儿子有癫痫病,也是每天早晚吃药维持,女儿出生1个月检查出先天性心脏病,在2019年3月去广州做了时间间隔缺损手术,很顺利,在之后我每年都带女儿去复查情况,情况不是很好还是有杂音,直到今年的2023年2月份医生义诊,我便带女儿去检查,结果还是要做手术的噩耗(主动脉瓣下肌型房间隔缺损)家境已非常贫困了,我也是靠打临工勉强维持家人生活,现在女儿要做手术,现在已经无力承担了,根本不能支付孩子的医疗费了。 申请人签名: 张顺友 2023年3月4日					
医院填写	疾病诊断及治疗费用(估算):					
	主动脉瓣下肌型房间隔缺损					
	医师签名: 张 2023年3月4日 医院意见: 建议给予医疗救助金 5000 元 (大写: 5 万 0 千 0 百 0 拾 0 元 0 角 0 分) 负责人签名: 张 2023年3月4日					
广东公益恤孤助学促进会意见: 同意救助但45% 负责人(签名): 高晓华 2023年3月13日						

附件三



廣東公益恤孤助學促進會

Orphan Education Society Guangdong

重症病童救助款收据

病童姓名: 张富蓉	性别: 女	年龄: 4岁
病种: 主动脉瓣狭窄并下腔静脉治疗医院: 中国人民解放军南部战区总医院		

今收到广东公益恤孤助学促进会救助款 5,000 元 (大写: 人民币 伍仟元 整), 作为 张富蓉 的治疗费用。

受助人 (张富蓉 监护人): 张川页友

电 话: [REDACTED]

见证人 (记者/医护人员/志愿者) _____

电 话: _____

经办人: 梁戈

电 话: 13822279353

日 期: 2023年 3 月 14日

中国人民解放军南部战区总医院

姓名：张富善

科室：心胸外科心外病区

床号：58

住院号：662158

诊断证明

姓名：张富善 性别：女 年龄：4岁9月5天 ID号：Y0640676

单位：无 身份：一般人员

入院日期：2023-03-03

出院日期：在院 住院天数：目前住院13天

病情摘要：患者主因室间隔缺损修补术后4年，检查发现心脏杂音1年入院；查体：双肺听诊呼吸音清，心前区无隆起，心尖搏动有力，位于左侧锁骨中线内0.5cm，叩诊心界正常，心包摩擦感未触及，心音正常，心率120次/分，心律规则，主动脉瓣听诊区可闻及收缩期III/6级杂音，未闻及额外心音及心包摩擦音；双下肢无水肿；辅助检查：心脏超声：室间隔缺损修补术后：未见残余漏 主动脉瓣下肌性狭窄 左室收缩功能增强，舒张功能正常 CDFI显示：主动脉瓣下湍流 主动脉瓣反流（少量）。患者入院完善检查，排除禁忌，经全科讨论后一致决定于2023-03-13日在全麻体外循环下行左室流出道疏通术，手术顺利。术后给予密切监护，强心、利尿、抗感染治疗。

诊断：1. 主动脉瓣下隔膜 2. 左室流出道狭窄；3. 室间隔缺损修补术后

医生意见：无

经治医师：林曦

2023-03-16, 15

南部战区总医院

(诊断专用章)



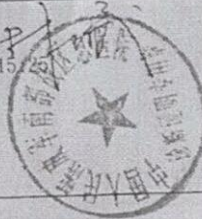

证 明

兹有我村村民张友顺 男 身份证号码：
[REDACTED] 在家务农。父亲张家华 男 身份证号码：
[REDACTED] 在家务农。母亲罗玉翠 女 身份证号码：
[REDACTED] 在家务工。张家华与罗玉翠共同生育 2 个子女，全家靠种植粮食维持基本生活，家庭经济收入低，生活困难，情况属实！

平地村委会

2023 年 02 月 27 日





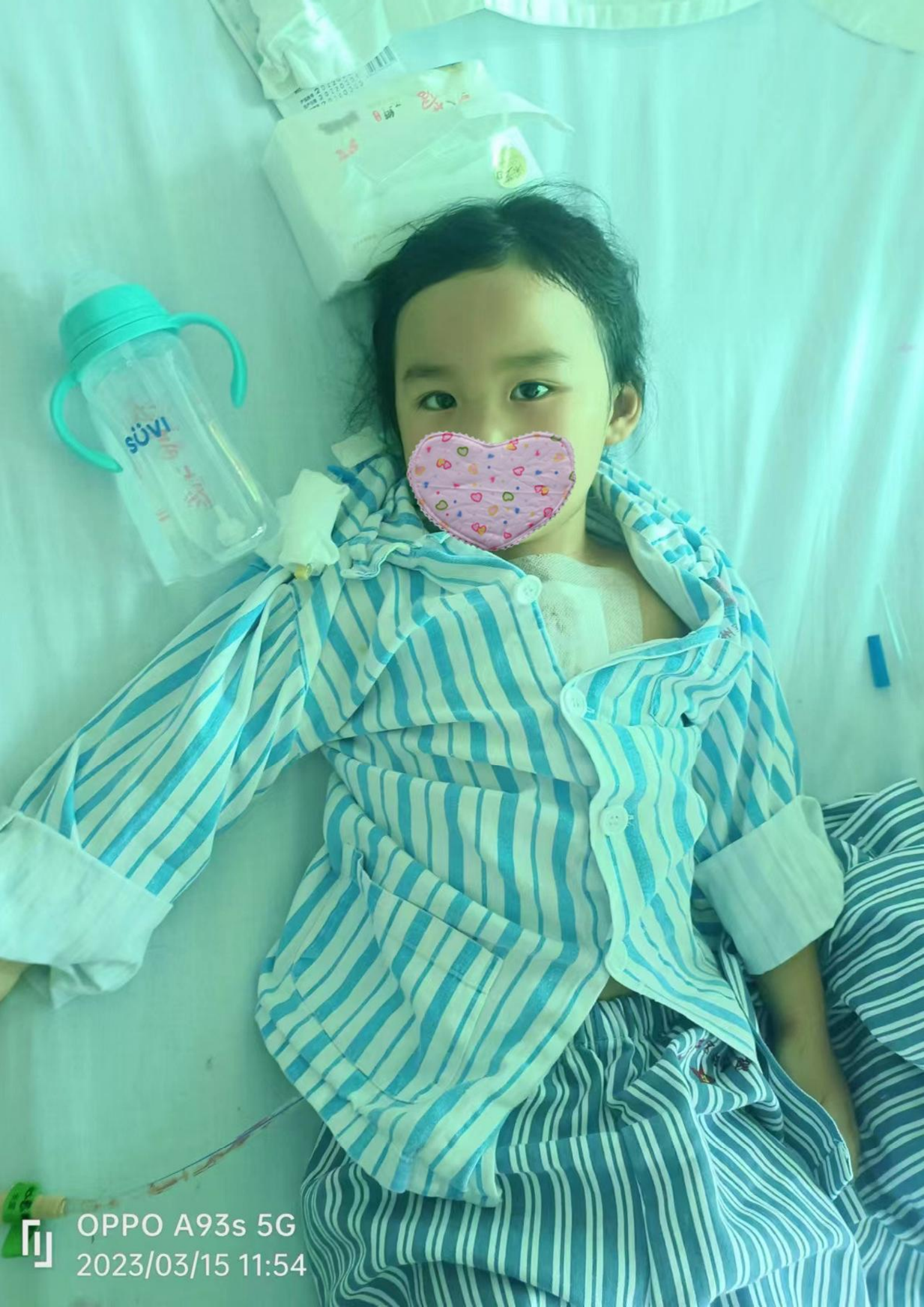

OPPO A93s 5G
2023/03/15 11:54