

广东公益恤孤助学促进会重症病童救助申请表（合作医院推荐）

编号: 2023252

申请日期: 2023年 4月11 日

病人资料	姓名	性别	出生年月		身份证号码	户籍所在地
	岑威霖	男	2008/01/16			广东韶阳番市
	参加医保情况		☒ 新农合 ☐ 城镇居民 ☐ 企业 ☐ 其他 ☐ 无 报销比例: %			
	所患疾病		治疗医院		预计医疗费用	
脑出血、骨折、肋骨骨折		珠江医院		20万		
病人直系亲属资料	姓名	性别	年龄	与患者关系	就业及收入情况	联系电话
	岑来盛	男	46	父子	务农	
	戴明桃	女	42	母子	无工作零收入	
申请救助理由		患儿岑威霖 2023年3月26日在家里三楼不小心摔下来导致脑部大出血，全身多处骨折现昏迷，现在病情严重孩子在ICU家里还有两位老人要赡养，还有一个脑瘫孩子要照顾，我作为他母亲都只能保证上述情况完全真实。在家里务农，每年家里收不到两万。难外承担孩子的医疗费用 申请人签名: 岑来盛 2023年 4月 11 日				
医院填写	疾病诊断及治疗（费用）: 患16高处坠落，目前诊断: 1.硬膜下血肿清除+去骨瓣减压术后 2.脾切除术后 3.脑挫伤 4.大脑海体损伤并脑梗塞 5.肋骨骨折 6.肋骨骨折 7.下颈椎骨折 8.肋骨骨折 9.左膝关节韧带断裂 10.高颅压 11.大面积脑出血 12.金黄色葡萄球菌感染 患儿颅脑损伤严重昏迷状态，需继续治疗费用约30万元 岑冠宇 2023年 4月 10日					
	医院意见: 建议给予医疗救助金 30000 元。 (大写: 叁万 仟 零 拾 元 一 角 一 分) 负责人签名: 岑冠宇 2023年 4月 19日					
广东公益恤孤助学促进会意见: 同意救助壹万叁仟元 负责人(签名): 岑冠宇 2023年 5月 8日						



廣東公益恤孤助學促進會

Orphan Education Society Guangdong

重症病童救助款收据

病童姓名: 岑威霖 性别: 男 年龄: 15
病种: 脑挫裂伤、脑疝 全身多处骨折 治疗医院: 南方医科大学珠江医院

今收到广东公益恤孤助学促进会救助款 13,000 元 (大写: 人民币壹万叁仟元整), 将作为岑威霖的治疗费用。

受助人 (监护人): 岑来盛

电 话: [REDACTED]

见证人 (记者/志愿者/捐赠方代表等): —

电 话: —

经办人: 梁书

电 话: 13822279353

日 期: 2023年 5月 9日

诊断证明书

姓名：岑威霖

科室：重症医学科八病区

床号：3

ID号：5077988

住院号：834761

科别：重症医学科八病区

入院日期：2023年03月30日

检查结果：头、胸及腹部CT：1. 左侧额顶颞部颅骨见术后骨窗及颅骨缺损，左侧脑实质膨出，肿胀并少许积气、积血，左侧脑室受压变窄，考虑术后改变，请结合临床病史；左侧额顶颞部皮下软组织肿胀伴少许积液、积血、积气；左侧大脑半球、右侧顶叶皮层下、基底节区、颞叶多发低密度影，结合病史，考虑脑挫裂伤伴脑梗塞，请结合临床，拟脑疝形成；左侧顶叶脑沟局部及小脑幕蛛网膜下腔积血，双侧脑室后角少许积血；延髓可疑低密度影，建议复查或磁共振进一步检查；右侧脑室系统稍扩大；扫及双侧筛窦、蝶窦及左侧上颌窦炎症，双侧乳突蜂房积液；2. 颈椎CT平扫未见明显异常；扫及下颌骨、筛骨骨折；3. 右肺炎症，伴部分实变，需与挫裂伤鉴别；心腔及大血管密度减低，提示贫血；左侧第1、2肋骨骨折；4. 脾脏缺如，胃大弯外侧多发小结节状致密影，拟术后改变，请结合既往病史；5. 盆腔少量积液、积血；6. 左侧肱骨干骨折，断端错位；双侧耻骨下支骨折；腰5双侧横突骨折，骶骨粉碎性骨折，马尾神经受压，骶2以下水平椎管狭窄，骶3椎体向后II°滑脱。心脏超声：三尖瓣关闭不全（轻至中量反流）。消化系彩超：胆囊内胆淤积；肝、胰未见异常回声。四肢骨平片：1. 左肱骨中段骨折；2. 左足跖趾骨未见明确骨折征象，左踝部软组织肿胀；3. 左股骨、左胫腓骨、双尺桡骨未见明确骨折征象。左踝关节CT：左足跟骨粉碎性骨折，足舟骨、内侧楔骨、外侧楔骨、骰骨、第2-4跖骨近端多发骨折，部分小碎骨片游离。下颌骨CT：下颌体左侧前份及右侧后份骨折，累及牙槽部；左侧颞部局部骨质缺如；双侧上颌窦、筛窦、蝶窦炎症；鼻中隔偏曲，其中部可疑骨折；双侧中耳、乳突积液。头颅CT：左侧额顶颞部颅骨术后骨窗及颅骨缺损，新见左侧额顶颞部硬膜下积液，左侧脑实质膨出，肿胀并少许积血较前减少，左侧脑室受压变窄；左侧大脑半球、右侧额颞叶、胼胝体、基底节区多发低密度影，结合病史，考虑脑挫裂伤伴脑梗塞，请结合临床，拟脑疝形成较前稍减轻；蛛网膜下腔积血较前减少，双侧脑室后角少许积血同前；延髓可疑低密度影，建议复查或磁共振进一步检查；右侧脑室系统稍扩大；扫及双侧筛窦、蝶窦及上颌窦炎症，双侧乳突蜂房积液。

诊断意见：

1. 左侧额颞枕顶部硬膜下血肿清除+去骨瓣减压术后；2. 脾切除术后；3. 脑疝；4. 右额叶及左侧大脑半球多发性大脑挫裂伤并脑梗塞；5. 创伤后脑积水；6. 骨盆骨折；7. 左侧第一肋骨骨折；8. 肺挫伤；9. 下颌骨骨折；10. 左侧肱骨骨折；11. 左侧跟骨粉碎性骨折；12. 距骨骨折；13. 足舟骨骨折；14. 骶骨粉碎性骨折；15. 中度贫血；16. 肝功能不全；17. 心肌损害；18. 高钠血症；19. 高氯血症；20. 血小板减少；21. 大肠埃希菌感染；22. 金黄色葡萄球菌感染

处理意见：住院治疗。

医生签名：李冠雪

日期：2023年04月10日

签发单位：（盖章）



核发单位: 阳春市民政局
 发证日期: 2021.5.27
 户主姓名: 岑来盛
 身份证号码: [REDACTED]
 低保证编号: [REDACTED]

户主姓名	岑来盛	性别	男				
出生年月	1977年10月	民族	汉				
社保卡 (医保卡) 号码		家庭人口	4				
居住地址	尚美镇轮塘村						
户籍地址	阳春市尚美镇轮塘村						
低保证金 发放账号							
家庭成员情况	姓名	关系	月收入				
	戴明柳	夫妻					
	岑威霖	父子					
	岑肇宇	父子					

家庭成员照片

 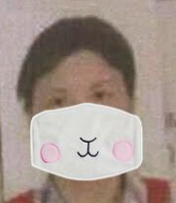 姓名: <u>戴明柳</u>	  姓名: <u>岑威霖</u>
 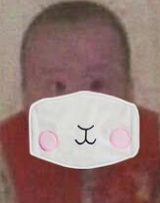 姓名: <u>岑肇宇</u>	核发单位 盖章 (注明: 此处贴小一寸照片)
姓名: <u>岑肇宇</u>	姓名:

