广东公益恤孤助学促进会重症贫童救助申请表

编号: 2023371

申请日期: 2023 年 5 月 8 日

病人资料	姓名	性别	出生年月	身份证号码	户籍所在地	
	郑智凡	女	2021-06-14		贵州省	
	参加医保情况		☒ 新农合 ☐ 城镇居民 ☐ 企业 ☐ 其他 ☐ 无			
	所患疾病		治疗医院	预计医疗费用		
	新生儿持续性肺动脉高压		广州市儿童医院	160 万		
病人直系亲属资料	姓名	性别	年龄	与患者关系	就业及收入情况	联系电话
	郑少秋	男	38	父子	货车驾驶员	
	辜永记	女	37	母子	打散工	
申请救助理由		起因: 早产儿 33 周 现状: 入院后完善各项检查, 并予呼吸机辅助通气等对症对饮处理, 2022-02-10 在气管插管静脉全麻行“腹腔镜胃底折叠术、胃造口术, 经腹腔镜 (NISSEN 术式)”及“气管切开术”。现患儿患气管切开后有创呼吸机辅助通气中 (SIMV+PSV 模式: FiO2 23%, PIP 17cmH2O, PEEP 7cmH2O, Ti 0.7S, RR 15 次/分), 呼吸平顺, 无气促、发绀、呼吸费力, 无发热, 气道分泌物量少, 经皮血氧饱和度维持在 85-95%, 气管切口处敷料未见渗血、渗液, 足月奶奶量 150ml q3h 喂养 (半小时经胃造瘘处泵入), 无呕吐、腹胀, 大小便正常。查体: 精神反应好, 间有烦躁, 可安抚, 双眼可追物追人, 会哭笑, 可抓物, 能自行翻身, 前囟已闭。可期达到家庭式照护的出院指标。 费用缺口: 2021-10-18 至今 目前总费用 160 万元, 现欠费 140 万元。 家庭情况: 家中五口人, 患儿 (父亲司机; 母亲、奶奶无业, 爷爷残疾) 医疗保险: 患儿新农合保险				
疾病诊断及治疗 (费用): 诊断 1. 肺气肿 2. 肺动脉高压 3. 起源于围生期的支气管肺发育不良 (重度) 4. 气管软化 5. 支气管肺炎 6. 脑积水 7. 肝功能检查的异常结果 8. 中央型房间隔缺损 (卵圆孔型)		日前总费用 160 万元, 现欠费 140 万元。 医师签名:   年 5 月 31 日				
医院意见:		建议给予医疗救助金 元。 (大写: 贰 万 仟 佰 拾 元 角 分) 负责人签名:   年 6 月 8 日				
广东公益恤孤助学促进会意见: 同意救助壹万叁仟元整		负责人 (签名):   2023 年 6 月 19 日				



廣東公益恤孤助學促進會

Orphan Education Society Guangdong

重症病童救助款收据

病童姓名: 郑智凡

性别: 男

年龄: 2

病种: 慢肝

治疗医院: 广州妇女儿童医院

今收到广东公益恤孤助学促进会救助款 13,000 元 (大写: 人民币 壹万叁仟元整), 将作为 郑智凡 的治疗费用。

受助人 (监护人): 郑少秋

电 话: [REDACTED]

见证人 (记者/志愿者/捐赠方代

表等): 路绍书、青山社区

电 话: [REDACTED]

经办人: 梁才

电 话: 13822279353

日 期: 2023 年 6 月 19 日

广州市妇女儿童医疗中心（儿）

广州市妇幼保健院 广州市儿童医院 广州市妇婴医院 广州市妇女儿童医疗中心增城院区

诊断证明书

姓名: 郑智凡 性别:男 年龄:4月 科别: NICU病区(儿) 床号:029 住院号: 10132631

诊 断: 1. 起源于围生期的支气管肺发育不良 2. 先天性肺发育不良 3. 气管软化症 4. 肺气肿 5. 肺动脉高压 6. 支气管肺炎 7. 脑积水 8. 贫血 9. 双胎儿 10. 肝功能检查的异常结果 11. 中央型房间隔缺损(卵圆孔型) 12. 隐睾双侧 13. 气管造口状态

医嘱及建议: 患儿于2021-10-18至今在我院NICU(儿)住院治疗, 现仍需继续住院治疗。本证明仅供家属申请基金资助使用。

医师签名: 杨柠境

杨柠境

日 期:2023-06-07 11:40:05

注: 1、未经盖章, 签字无效。

2、涂改无效。

3、只作疾病证明, 不得作其它证明使用。



证 明

兹有我村罗家坝组郑少秋户，男，汉族，身份证号码：

，家庭共同生活人口 4 人，该户因其小孩郑智凡

（性别：男，身份证号码：）在广州市儿童医院

住院治疗，根据郑少秋本人提供资料显示其目前已花费了 1279813.78

元，庞大的医疗费用其本人承担存在一定困难，请相关单位给予帮助

为谢！

罗少秋

郑少秋

2023.3.13

龙场镇青山社区居民委员会

2023 年 3 月 13 日

罗少秋

何止

2023.3.13



2023.3.13



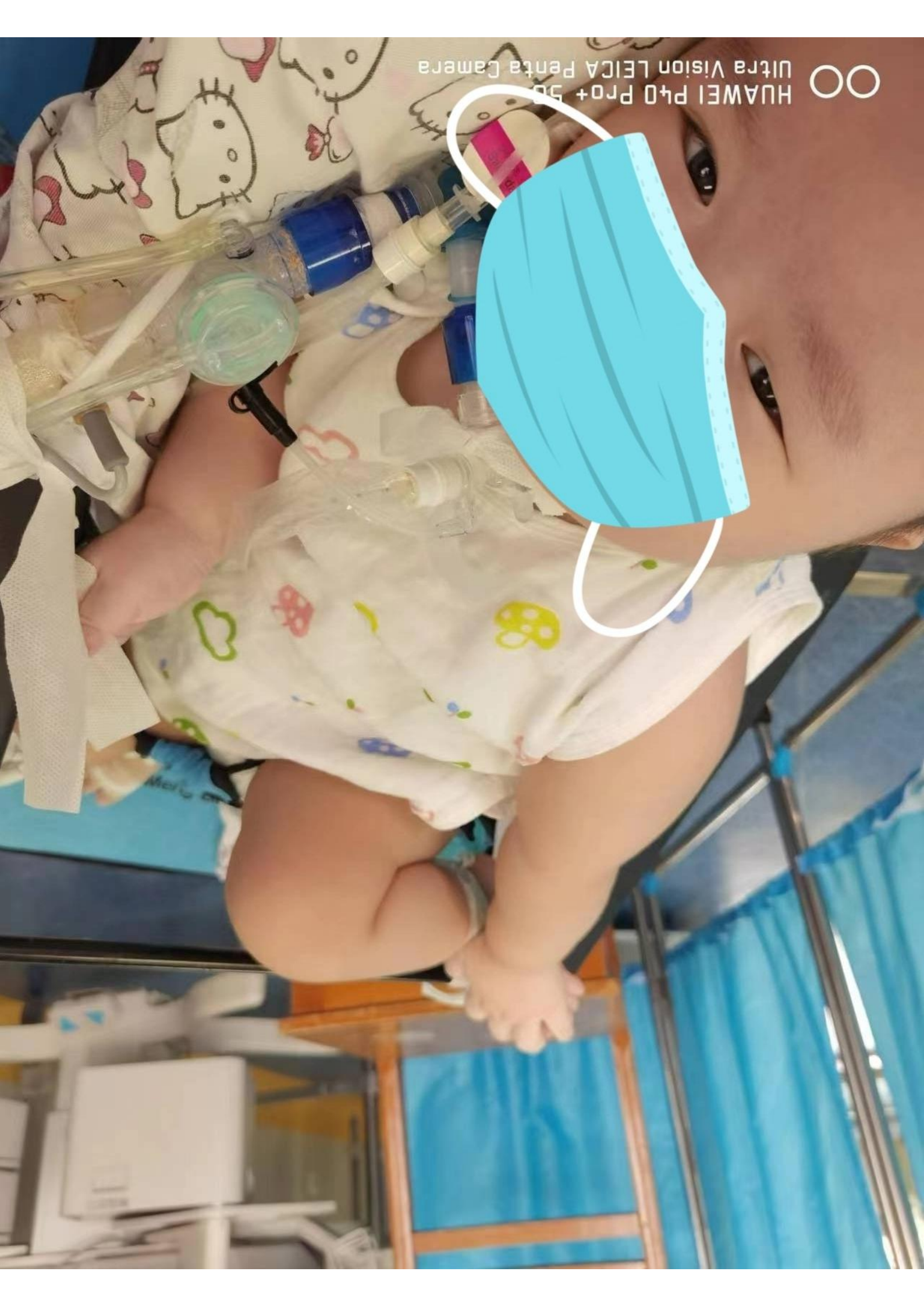

HUAWEI P40 Pro+ 5G
Ultra Vision LEICA Penta Camera