

广东公益恤孤助学促进会重症病童救助申请表（合作医院推荐）

编号: 2026660

申请日期: 2026 年 8 月 12 日

病童资料	姓名		性别	出生年月	身份证号码		户籍所在地	
	魏		女	2012.11.18			广东省广州市黄埔区	
	所患疾病		治疗医院	确诊时间	预估总费用	住院号	ID 号	是否残疾
	侵袭性淋巴瘤		中山大学附属第一医院	2026.6.15	20万		/	☐ 是 ☐ 否 残疾类型和级别: /
购买保险情况及报销比例		☐ 新农合 %	☒ 城镇居民 40 %	☐ 商业保险 %	☐ 其他保险 %	☐ 无		
病童家庭情况	姓名	年龄	健康情况	联系电话	1、抚养 18 岁以下儿童 1 名;			
	父亲 魏	45	心肌梗塞		2、家庭年收入（不含政府补贴） 90000 元			
	母亲 袁	44	良好		3、固定资产: 0 套房子; 0 辆摩托车; 1 辆小车			
					4、家庭困难类型: ☒ 村居委开具困难证明; ☐ 街镇开具困难证明; ☐ 困境儿童证明; ☐ 低保/孤儿/事实无人抚养儿童证明			
患儿魏 2026.6.15 确诊侵袭性淋巴瘤, 于中山大学附属第一医院治疗, 医疗开支巨大, 患儿父亲患有心肌梗塞, 长期服药, 难以稳定务工; 母亲全职陪护患儿无法工作, 家中另有一子在读大学, 每年费用开支5万元. 家中无其他资产, 收入难以支撑多重开销, 高额治疗费让家庭难以维系, 无力承担后续费用, 特此申请救助, 恳请基金会施以援手减轻家庭负担, 帮助孩子继续治疗, 感谢! 本人保证上述情况完全真实。 申请人签名: 袁 2026 年 8 月 12 日								
医院填写	疾病诊断及治疗（费用）: 患儿魏 确诊侵袭性淋巴瘤, 需住院治疗, 治疗费用20万元							
	医师签名: 林 2026 年 8 月 16 日							
	医院意见（盖章）: 情况属实, 请予救助为盼 建议给予医疗救助金 ¥30000 元（大写: 叁 万 零 佰 零 拾 元 零 分） 负责人签名: 黄 2026 年 8 月 17 日							
广东公益恤孤助学促进会意见: 同意救助 ¥25,000.00 元（大写: 贰 万 伍 仟 一 佰 拾 元 零 分） 负责人签名: 林钧泽 2026 年 8 月 31 日								



廣東公益恤孤助學促進會
Orphan Education Society Guangdong

重症病童救助款收据

病童姓名: 魏 性别: 女 年龄: 13
病种: 侵袭性T细胞淋巴瘤 治疗医院: 中山大学附属第一医院

今收到广东公益恤孤助学促进会救助款 25,000 元 (大写: 人民币贰万伍仟元), 将作为魏 的治疗费用。

受助人 (监护人): 岳

电 话:

见证人 (记者/志愿者/捐赠方代表等):

电 话:

经办人: 阮依云

电 话: 189 24 052214

日 期: 2016年 9 月 1 日



姓名：魏

科别：儿科二科

床号

住院号

出院患者疾病证明书

姓名：魏 性别：女 年龄：13岁 出院科别：儿科二科 住院号

入院日期：2026年07月13日 出院日期：2026年08月01日

出院诊断：1. 侵袭性T细胞淋巴瘤，2. 感染性发热，3. 恶性肿瘤维持性化学治疗，4. 化疗后骨髓抑制（IV度）1)继发性血小板减少2)贫血（重度）3)粒细胞缺乏，5. 肛周脓肿

入院情况及诊疗经过：患儿主因“确诊侵袭性T细胞淋巴瘤1月余，发热7小时”入院。入院后查血CRP 11.69mg/L，WBC $0.28 \times 10^9/L$ ，NEUT $0.05 \times 10^9/L$ ，LY $0.16 \times 10^9/L$ ，MO $0.07 \times 10^9/L$ ，Hb 55g/L，PLT $4 \times 10^9/L$ ；PCT 0.15ng/mL，IL-6 32.00pg/mL；出、凝血常规、生化、感染筛查未见明显异常，新冠核酸（-）、呼吸道病原体核酸1（-）。肛周脓肿培养（-）。肛周脓肿NGS：铜绿假单胞菌阳性（序列数53743），光滑念珠菌阳性（序列数278）、德尔芬那卡酵母菌阳性（序列数248）；住院期间合并“感染性发热、化疗后骨髓抑制（IV度）、肛周脓肿”，予抗感染、输血制品、升白升板治疗后好转。07-15起予达菲林阻断月经。因感染未完全控制，排除禁忌症后07-20行VCR+西达本胺过渡化疗，过程顺利。07-24复查超声：甲状腺及颈部淋巴结彩超：甲状腺右叶病变，局灶性病变：大小约2.9cm×2.2cm×1.0cm，边界欠清，未见血流，较前（2026-07-03）缩小，淋巴瘤治疗后改变？。甲状腺左叶囊肿（ACR TR 1）。右侧颈部VI区淋巴结，较前（2026-07-03）未见明显变化。左侧颈部未见异常淋巴结。排除禁忌症后07-27起予第一轮BB+西达本胺化疗。查脑脊液常规、生化、找幼稚细胞未见异常。28.5hMTX浓度：5.45 $\mu\text{mol/L}$ 。46hMTX浓度：0.22 $\mu\text{mol/L}$ ，予亚叶酸钙解救2次。现患儿一般情况可，予出院。

医师：董礼彬 / 董礼彬
2026年08月01日

证明

兹有我黄埔区港湾五村居民岳 身份证号
号 其女儿魏 身份证号

患有:侵袭性T细胞淋巴瘤, 治疗费用巨大, 因家庭生活困难, 望有关部门及人事给予帮助为盼
特此证明

黄埔区港湾五村居委会





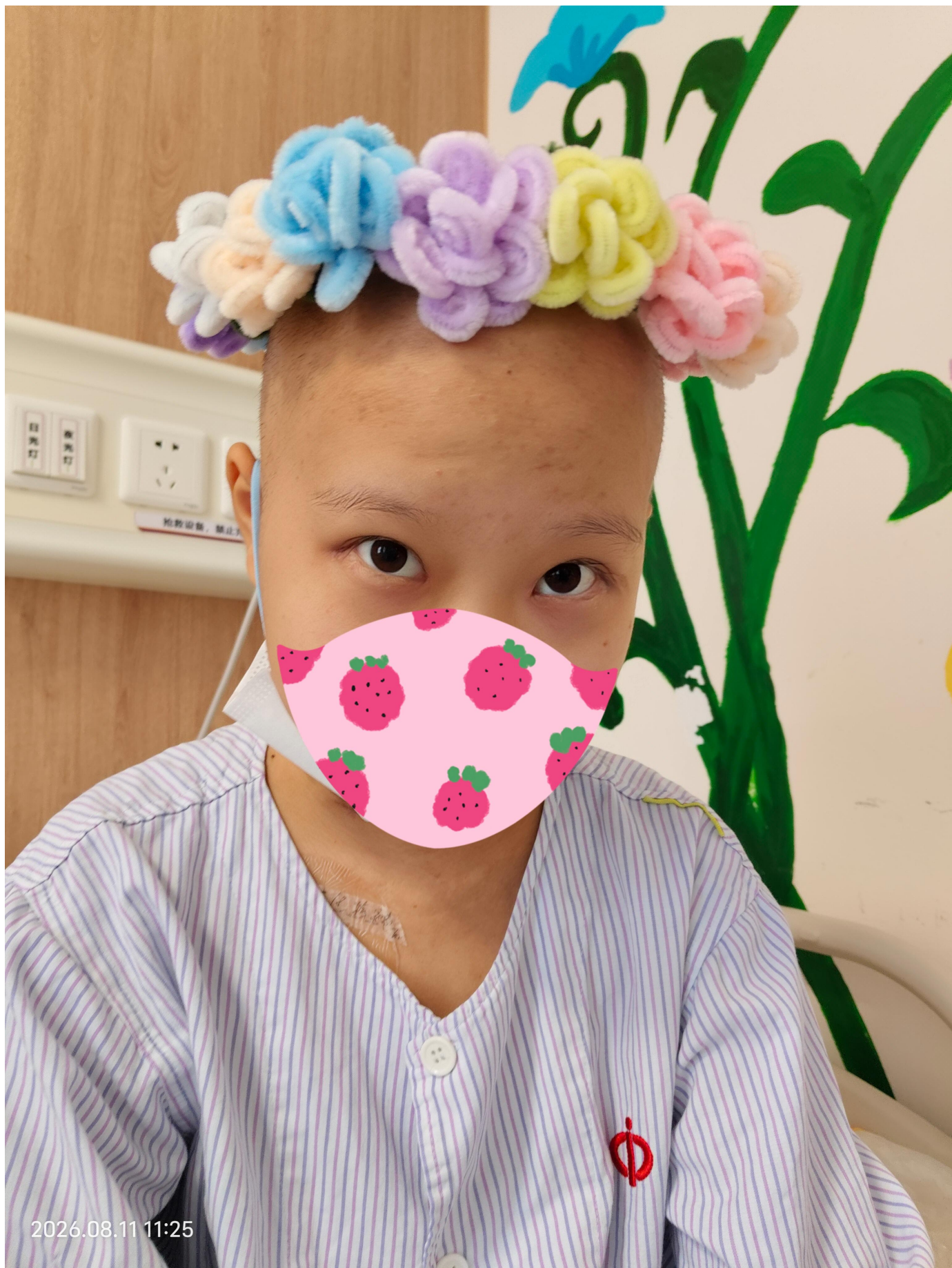

2026.08.11 11:25